

Module 6 L07

Lower Limb: Leg

Dr. Lisa Brinn

lbrinn@fiu.edu

[Link for video recording](#)

7. Tibia and Fibula



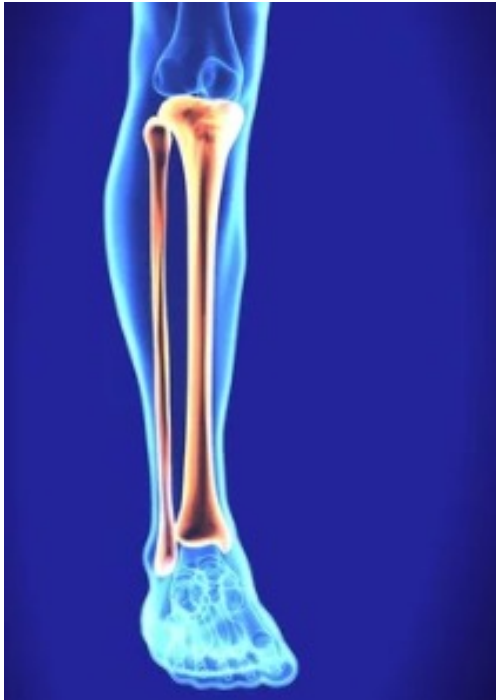

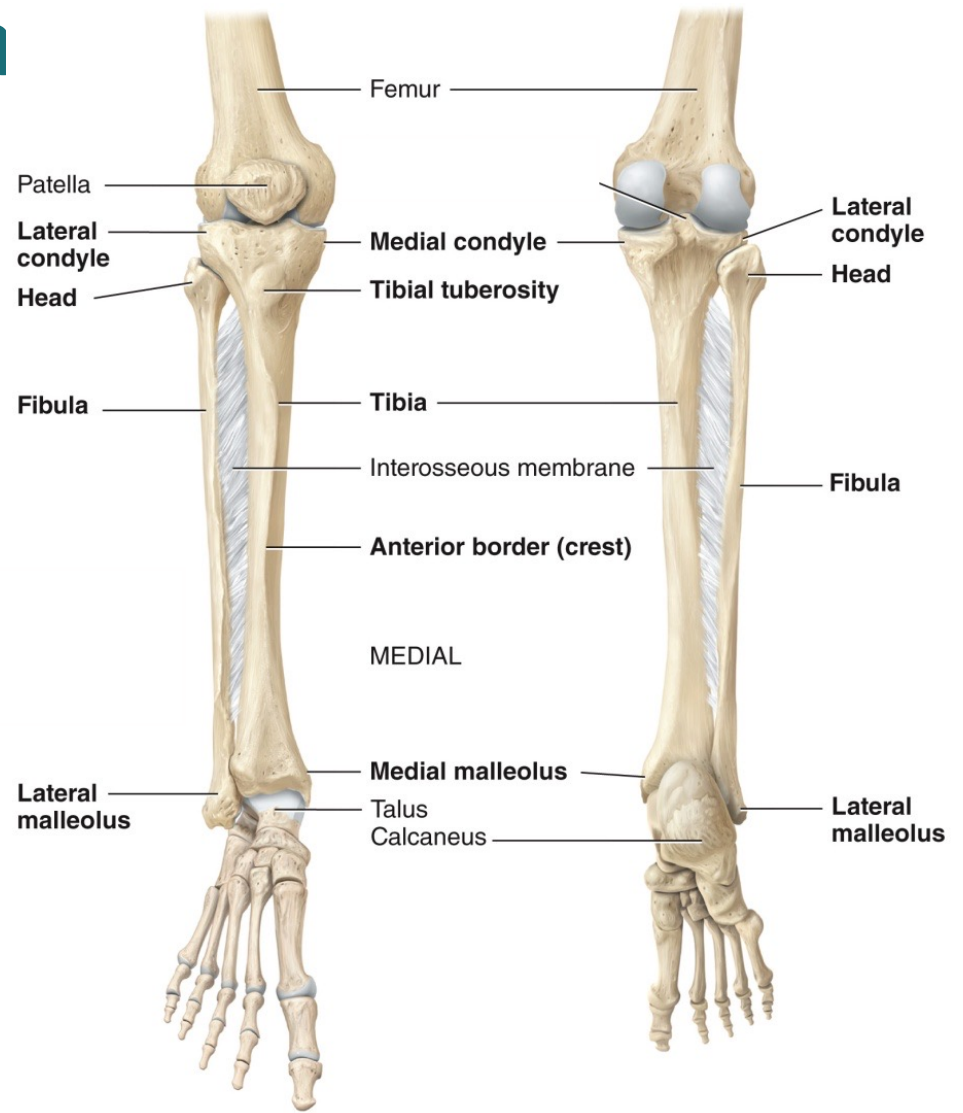

ANTERIOR

POSTERIOR

Tibia and Fibula Bone Features



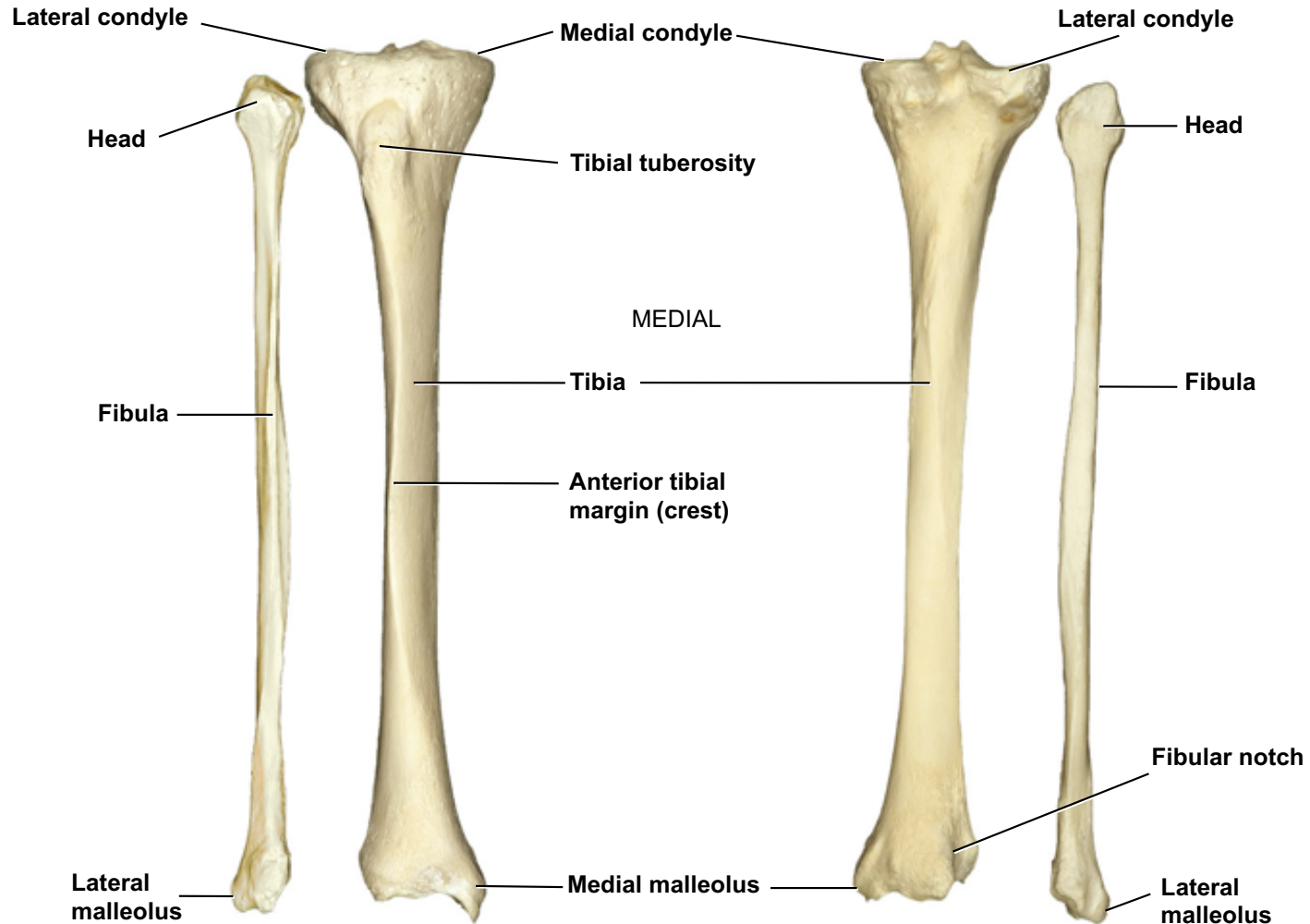

Tibia



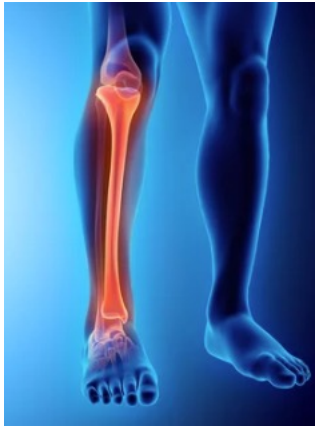

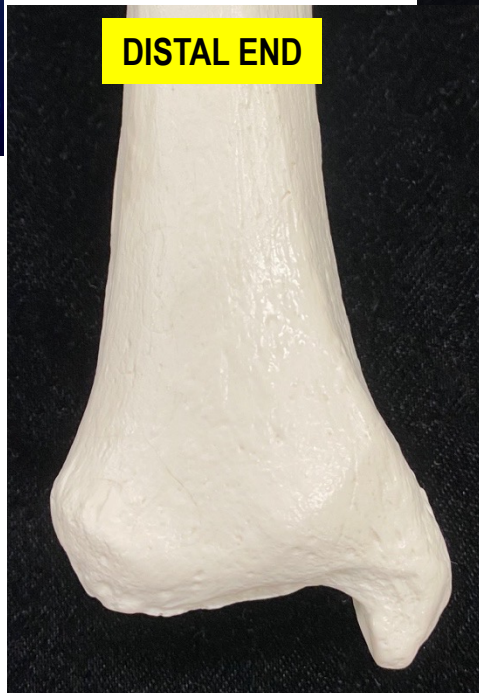

DISTAL END



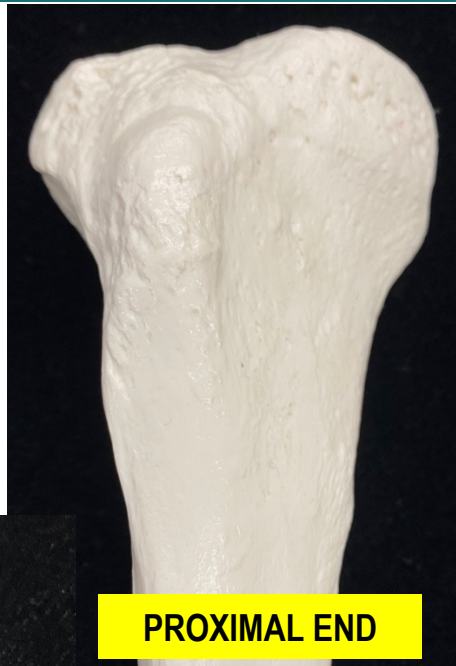

PROXIMAL END



ANTERIOR



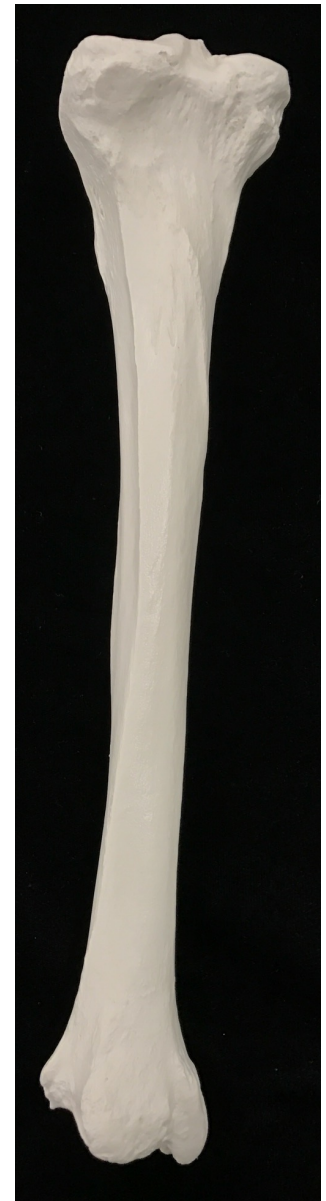

POSTERIOR

Fibula



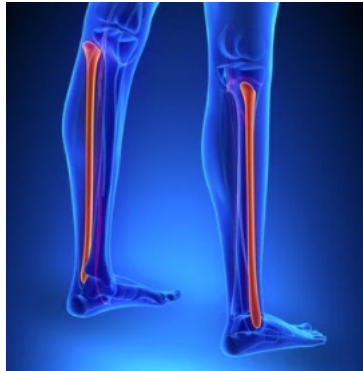

PROXIMAL END



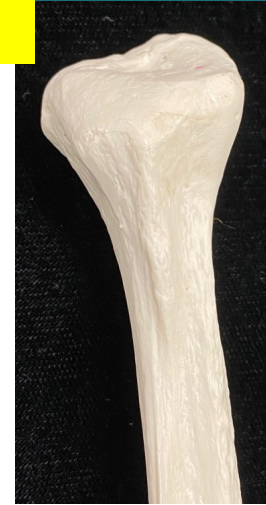

DISTAL END



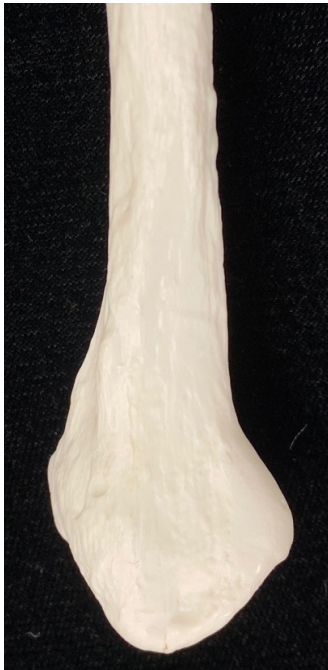

LATERAL



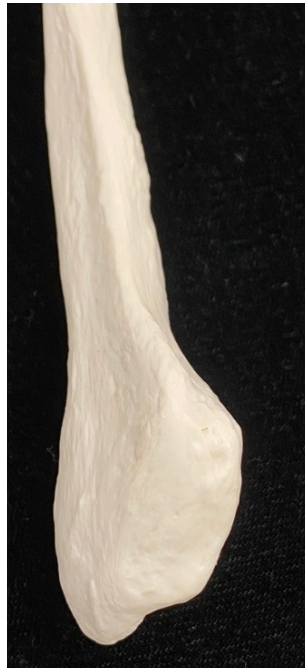

ANTERIOR



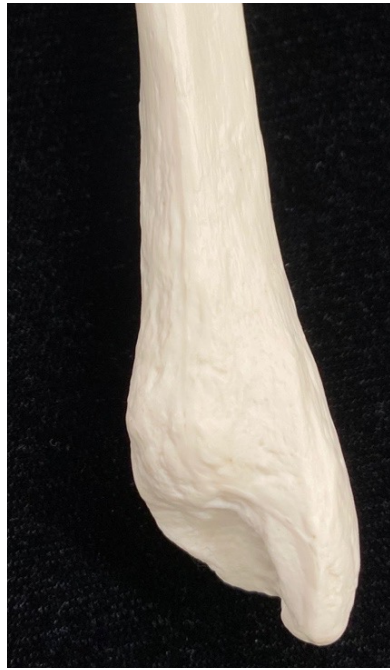

POSTERIOR



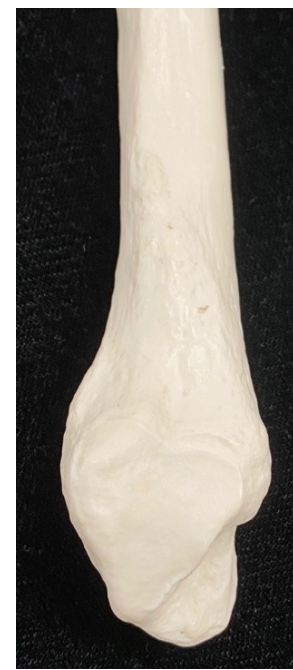

MEDIAL



ANTERIOR